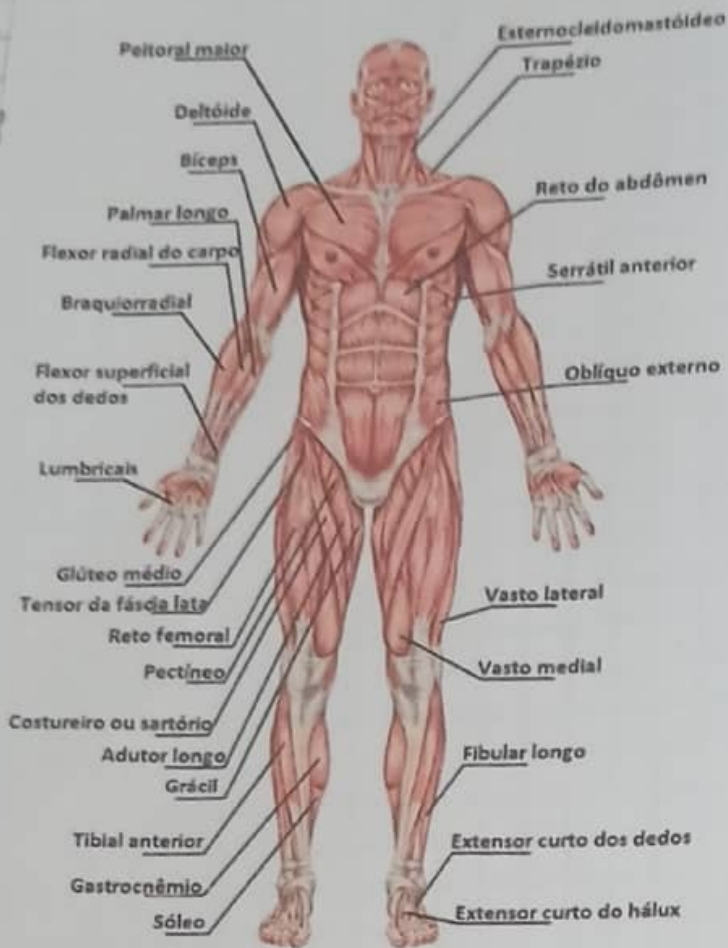




SISTEMA ÓSEO

Hueso frontal
Hueso cigomático
Mandíbula
Clavícula
Escápula
Húmero
Radio
Cúbito
Carpo
Metacarpos
Falanges
Fémur
Fíbula
Tibia



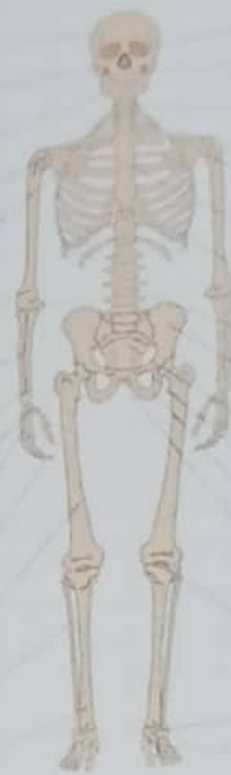

Cavidad orbitalia
Maxilar
Espina cervical
Acromion
Apófisis coracoide
Esternón
Costillas
Espina dorsal
Ilión
Sacro
Pubis
Isquion
Sínfisis del pubis
Rótula
Tarso
Metatarso



VISTA



GUSTO



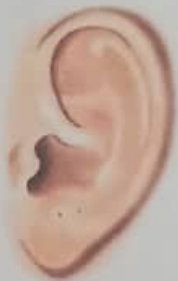

OIDO



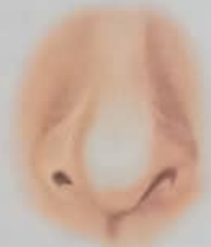

OLFATO



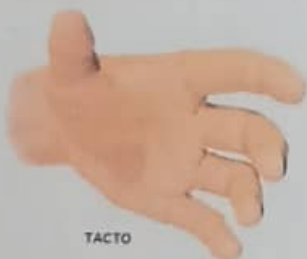

TACTO